# LE MÉDIASTIN

## - COUPES TOPOGRAPHIQUES



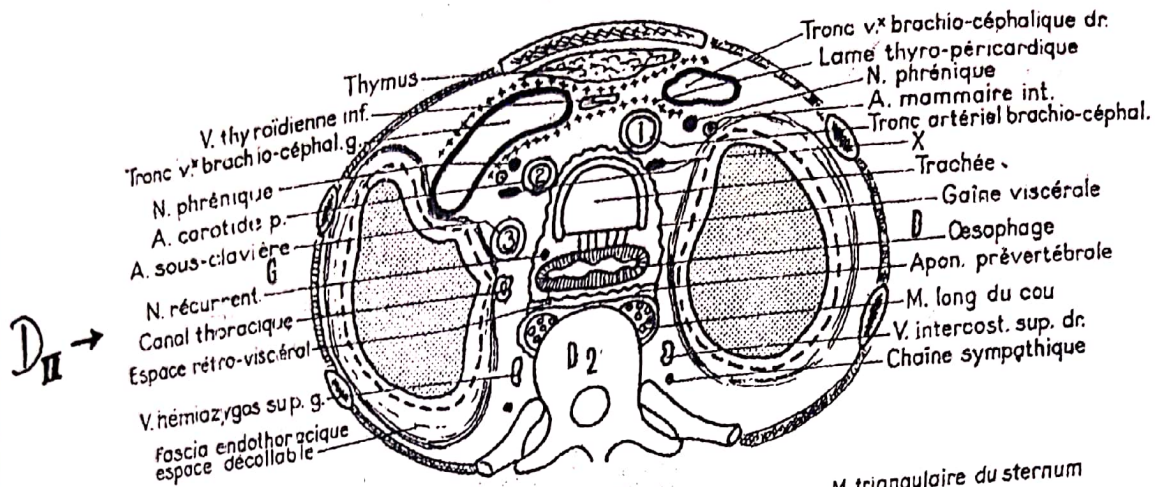

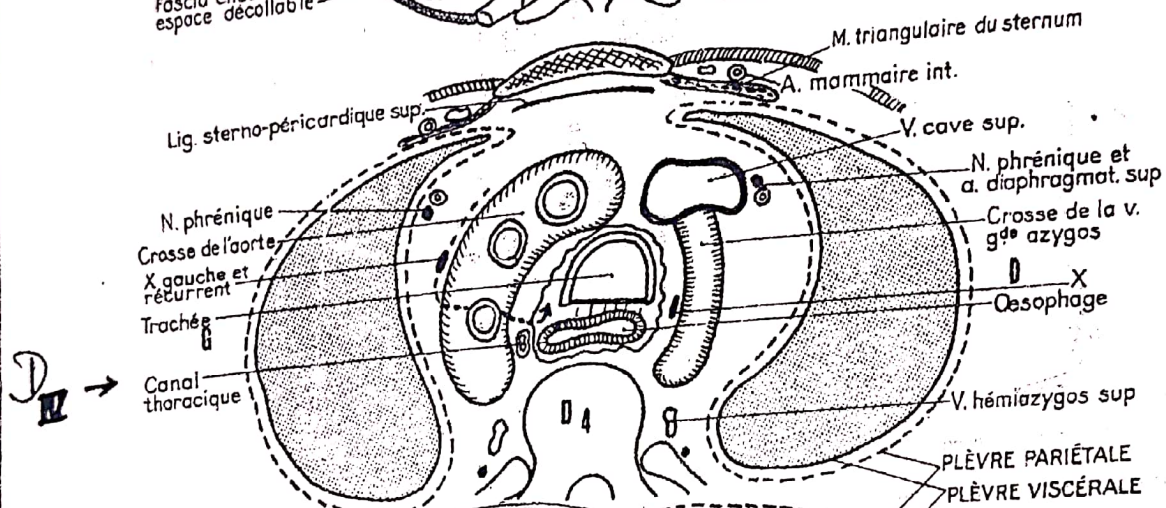

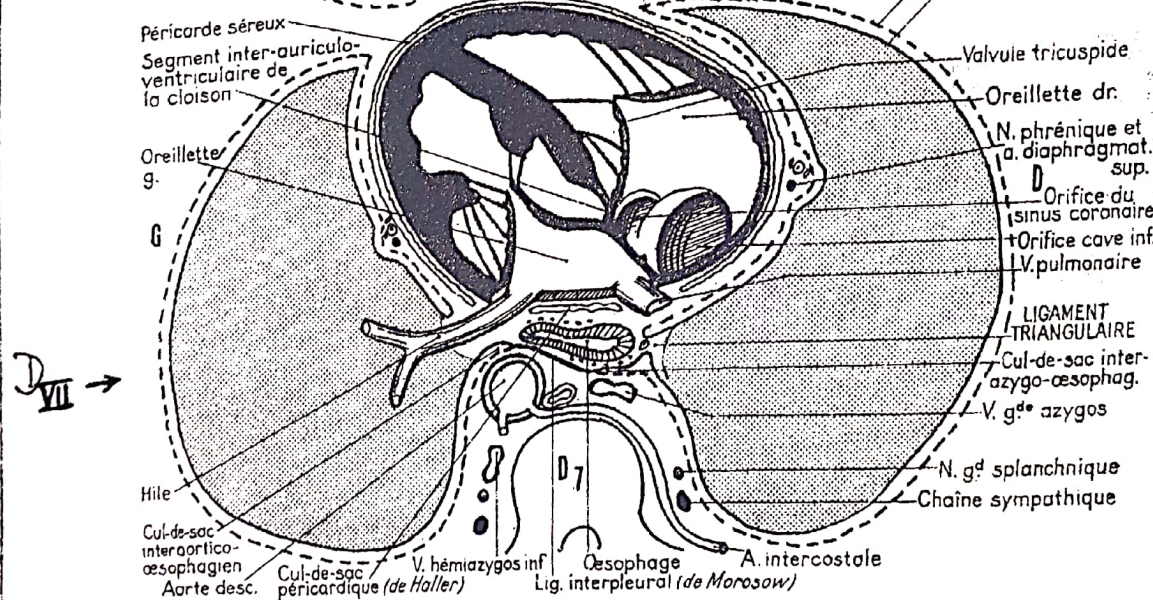

Trois coupes horizontales du thorax  
(incluant les cavités pleuro-pulmonaires)

d'après C. GILLÔT:

Éléments d'Anatomie; fascicule 4.

(21)